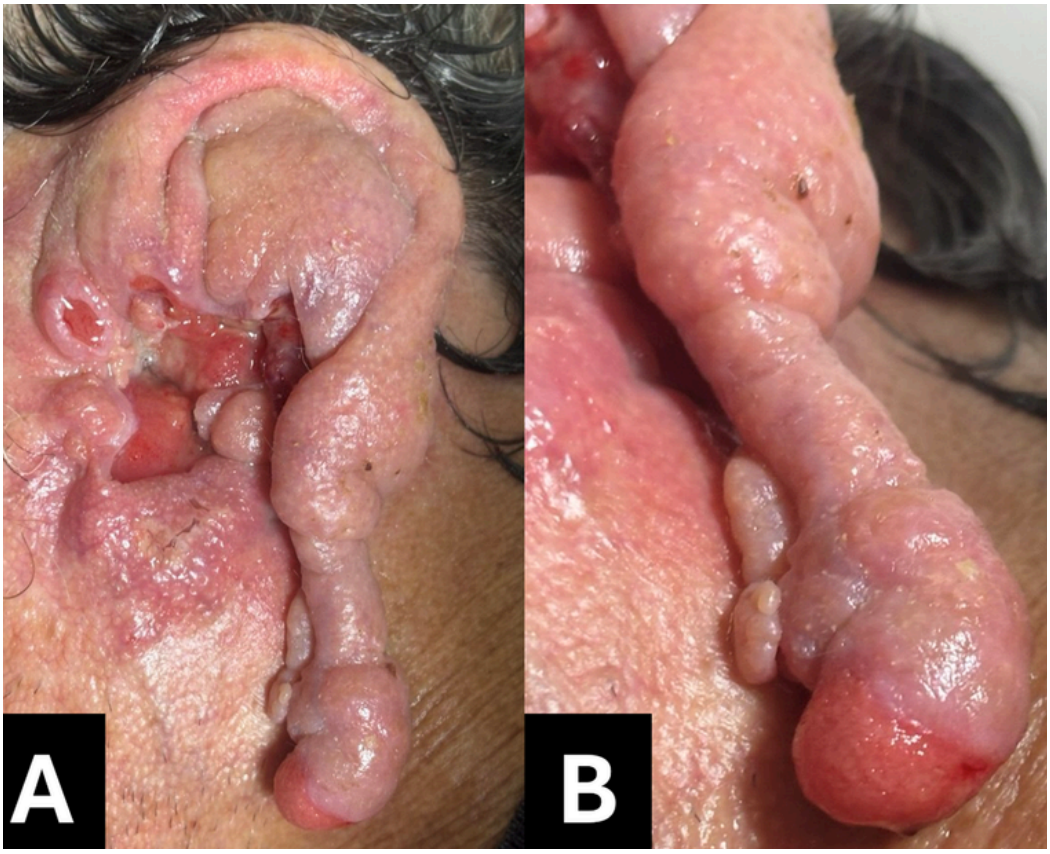
Fotografía médica

Carcinoma basoescamoso en paciente de zona rural. Fotografía médica.

Marin B. Gabriela C[1,2] ; Duran U. Pablo[1,2] ; Maldonado L. Edixson J[3] ; Nava C. Daniel E[1]
Marin B. Valeria C[4,5]



Se trata de paciente masculino de 61 años, quien acude a consulta en la Clínica Popular II Tía Juana por presentar lesión de piel en región preauricular, pabellón auricular y lóbulo de oreja izquierda, de 2 años de evolución. Se realiza exéresis de piel de pabellón auricular y lóbulo afectado para realización de biopsia, la cual reporta neoplasia maligna de origen epitelial: carcinoma basoescamoso invasivo y ulcerado. Dicha patología es una entidad rara y agresiva de cáncer de piel no melanoma, considerado como un desafío diagnóstico para los clínicos y patólogos. Generalmente, se presenta en zonas expuestas al sol, como lo son el cuello, cara y orejas, además de exhibir una alta tasa de invasividad local, recurrencia y potencial metastásico [1,2]. El estándar de oro para el abordaje del carcinoma basoescamoso es la Cirugía Micrográfica de Mohns y, posteriormente, radioterapia adyuvante [3].

Palabras clave: cáncer de piel, carcinoma basoescamoso, radioterapia, recurrencia.

ACTA CIENTIFICA ESTUDIANTIL

Gabriela Cristina Marin Briceño (1, 2)
ORCID: 0009-0004-7850-0766

Pablo Duran Urdaneta (1, 2)
ORCID: 0000-0002-8030-1780

Edixson Jose Maldonado Lugo (3)
ORCID: 0009-0006-8345-835X

Daniel Enrique Nava Chango (1)
ORCID: 0009-0002-8367-9241

Valeria Cristina Marin Briceño (4, 5)
ORCID: 0009-0004-4191-9731

1. Médico Cirujano, Universidad del Zulia, Venezuela
2. Clínica Popular II Tía Juana. Simón Bolívar, Venezuela.
3. Escuela de Medicina, Facultad de Medicina. Universidad del Zulia. Maracaibo, Venezuela.
4. Residente de 1er año de postgrado de Anatomía Patológica.
5. Servicio Autónomo Hospital Universitario de Maracaibo. Maracaibo, Venezuela.

Editor: Andrea Ramírez

Para citar este artículo:

Marin B. Gabriela C; Duran U. Pablo; Maldonado L. Edixson J; Nava C. Daniel E; Marin B. Valeria C. Carcinoma basoescamoso en paciente de zona rural. Fotografía médica. Acta Cient Estud. 2026; 18(2):e3

ISSN 2542-3428

Consideraciones éticas

El presente trabajo contó con el consentimiento informado para la publicación del caso clínico y las fotografías médicas correspondientes, garantizando la confidencialidad y el anonimato del paciente en cumplimiento con la Declaración de Helsinki.

Conflictos de intereses

No existen conflictos de interés por parte de los autores.

Referencias

1. Ciążyńska M, Sławińska M, Kamińska-Winciorek G, Lange D, Lewandowski B, Reich A, et al. Clinical and epidemiological analysis of basosquamous carcinoma: results of the multicenter study. Sci Rep. 2020 Oct 28;10(1):18475.
2. Eljazouly M. Basosquamous Carcinoma: A Rare Entity With an Atypical Presentation. Cureus. 2024 Aug 6;16(8):e66320.
3. Murgia G, Denaro N, Boggio F, Nazzaro G, Benzecry V, Bortoluzzi P, Passoni E, Garrone O, Marzano A. Basosquamous Carcinoma: Comprehensive Clinical and Histopathological Aspects, Novel Imaging Tools, and Therapeutic Approaches. Cells. 2023 Nov 30;12(23):2737.