

Carcinoma basocelular ulcerado en hemicara Izquierda con 8 meses de evolución. Fotografía Médica

Contreras D. José R¹; Soto Z. Viena G¹



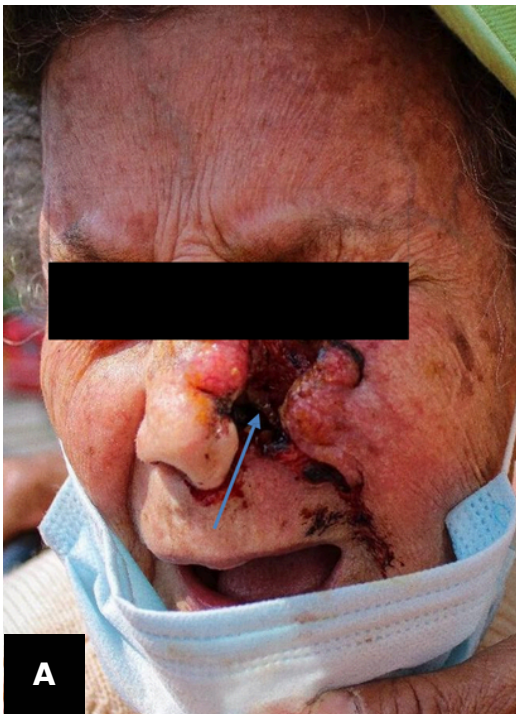

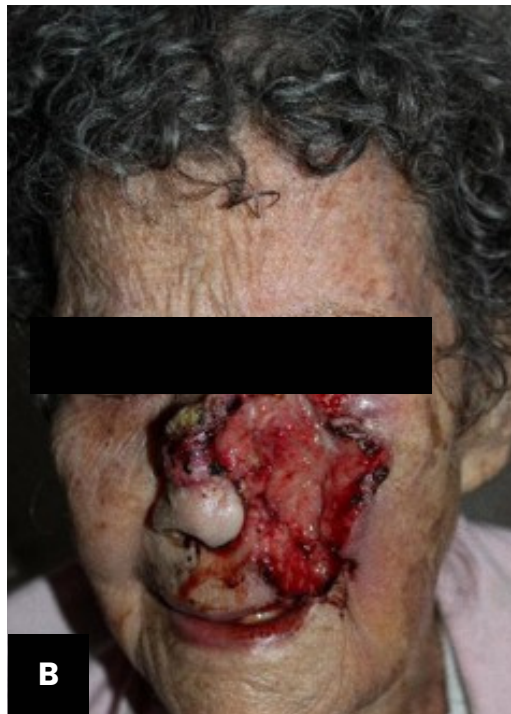

José Rogelio Contreras Delgado (1)
ORCID: 0009-0009-8736-0845

Viena Gabriel Soto Zamudio (1)
ORCID: 0009-0003-3067-1681

1. Facultad de Medicina, Universidad de Los Andes, Táchira, Venezuela

Editor: Carlos Niño

Para citar este artículo:

Contreras D. José R; Soto Z. Viena G. Carcinoma Basocelular Ulcerado en Hemicara Izquierda Con 8 Meses De Evolución. Fotografía Médica. Acta Cient Estud. 2026; 18(2):e2

ISSN 2542-3428

Se presenta el caso de una paciente femenina de 90 años con una lesión cutánea facial localizada en la hemicara izquierda. La lesión inició en la región del maxilar superior izquierdo y presentó crecimiento progresivo en ausencia de manejo médico. La figura A muestra la lesión tras aproximadamente cinco años de evolución, caracterizada por una masa tumoral irregular con áreas eritematosas, ulceración central y bordes infiltrados que comprometen el dorso nasal y la región malar izquierda. La figura B muestra la progresión ocho meses después, evidenciándose aumento del tamaño tumoral, mayor ulceración y áreas necróticas, con extensión hacia el puente nasal, el surco nasogeniano izquierdo y el párpado inferior izquierdo. Los hallazgos clínicos son sugestivos de carcinoma basocelular avanzado. El carcinoma basocelular es el tumor cutáneo maligno más frecuente y se caracteriza por crecimiento lento, pero potencialmente destructivo a nivel local cuando no recibe tratamiento oportuno.

Palabras clave: carcinoma basocelular, lesión cutánea facial, tumor cutáneo maligno, masa tumoral y crecimiento progresivo.

Consideraciones éticas

El presente trabajo contó con el consentimiento informado para la publicación del caso clínico y las fotografías médicas correspondientes, garantizando la confidencialidad y el anonimato de la paciente en cumplimiento con la Declaración de Helsinki.

Conflictos de intereses

Los autores declaran no tener conflictos de intereses en relación con la publicación de la fotografía médica presentada en este trabajo. V.S se desempeña en un cargo ad honorem sin remuneración en la revista Acta Científica Estudiantil, lo cual no ha sesgado el presente estudio ni la decisión de publicar el material clínico. No existen otras relaciones financieras, personales o académicas que comprometan la validez de la investigación o la integridad ética de la misma.

Referencias

1. Wehner MR. Keratinocyte Carcinoma: A Review. JAMA. 2026 ene 6;335(1):70-81. <https://doi.org/10.1001/jama.2025.18749>
2. Seidl-Philipp M, Frischhut N, Höllweger N, Schmuth M, Nguyen VA, et al. Known and New Facts on Basal Cell Carcinoma. J Dtsch Dermatol Ges. 2021;19(11):1021-1041. <https://doi.org/10.1111/ddg.14580>