

## Tromboflebitis bilateral y Síndrome compartimental en paciente con Carcinoma de Cúpula Vaginal

*Natacha Vilera, José Antonio Parejo Adrián, Zully Andreína Réquiz\**

Paciente femenina de 48 años de edad con antecedente de Cáncer de cúpula vaginal. Tres semanas antes de su ingreso, presentó dolor en región proximal del muslo derecho de moderada a fuerte intensidad, irradiado a toda la extremidad y concomitantemente aumento de volumen, rubor, calor y ciano-

sis de los cuatro (4) primeros dedos del pie derecho. En miembro inferior derecho: edema grado III, pulso arterial femoral presente, popliteo y pedio ausentes. Eco doppler: TVP femoral común derecha, tromboflebitis bilateral, signos de compresión arterial por edema.



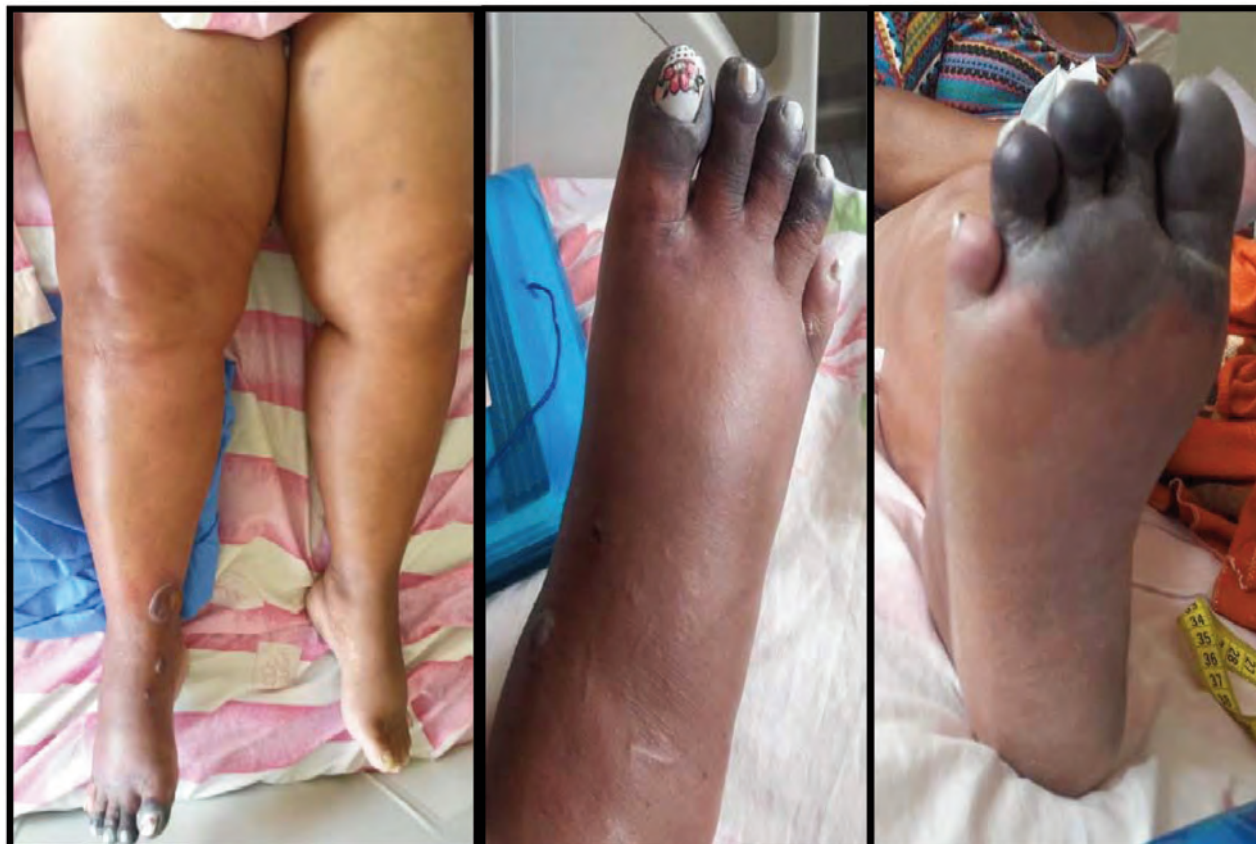

\* Servicio de Medicina Interna. Hospital Dr. Domingo Luciani, El Llanito, Estado Miranda, Venezuela.  
e-mail: José Antonio Parejo Adrián <japarejoa@yahoo.com>