

Lesión nasal por *Aspergillus Flavus* en paciente con Leucemia Mieloide Aguda

Virginia Contreras*



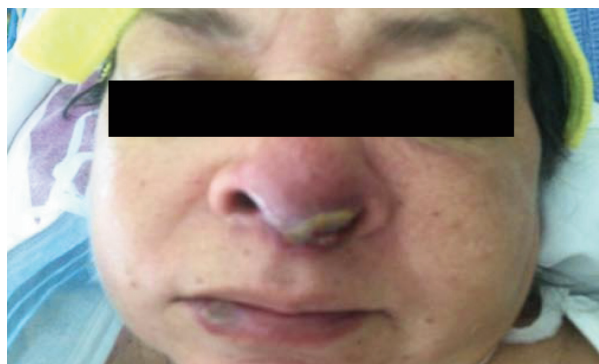

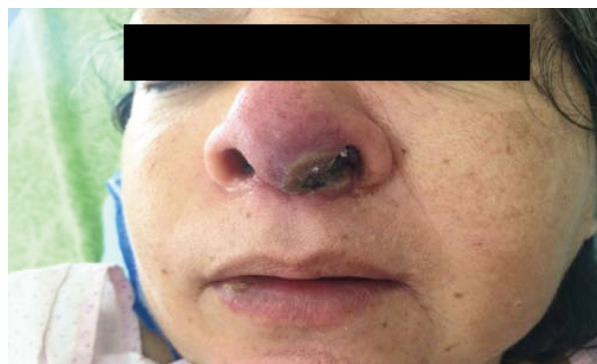

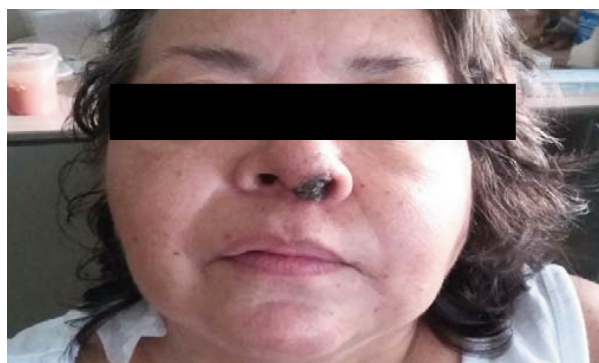

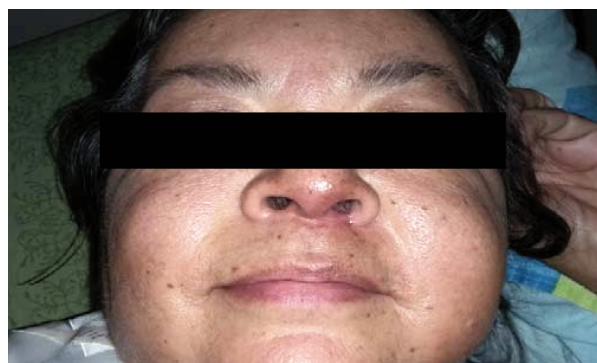

Paciente femenino de 57 años, con antecedente de Leucemia Mieloide Aguda M2, quien ingresa a la emergencia del Hospital General del Este “Dr. Domingo Luciani” de Caracas, por presentar astenia, hiporexia y epistaxis de un mes de evolución.

Se hospitaliza por pancitopenia afebril. En el frotis de sangre periférica: blastos 66%. y se plan-

tea recaída de la enfermedad de base, por lo que se inicia quimioterapia. Al 3° día del inicio del esquema la paciente comienza a presentar signos de flogosis en vestíbulo nasal izquierdo, que se extiende a pirámide nasal, fiebre 39°C y se inicia antibioticoterapia para paciente pancitopénico (según las guías) sin mejoría del cuadro clínico. En vista de la evolución tórpida se plantea origen micótico, y previa toma de muestras se inicia tratamiento con anfotericina B obteniendo resolución. Cultivo de tejido: *Aspergillus Flavus*.

* Residente de Postgrado Medicina Interna, Hospital Domingo Luciani, Caracas