

## Litiasis Renal Gigante

*Alida Navas, Enrique Barros, Daniela Mora\**

### Imágenes en Nefrología

Paciente femenino de 51 años conocida por la consulta de medicina interna y urología con diagnóstico de litiasis renal, quien es portadora de catéter doble j, con 20 años sin control, consulta por

síntomas de uremia., se inicia terapia de reemplazo renal modalidad hemodiálisis. En la evaluación de UROTAC se observa Litiasis renal gigante que produjo pérdida de la estructura y función renal.

Figura 1. Radiografía simple



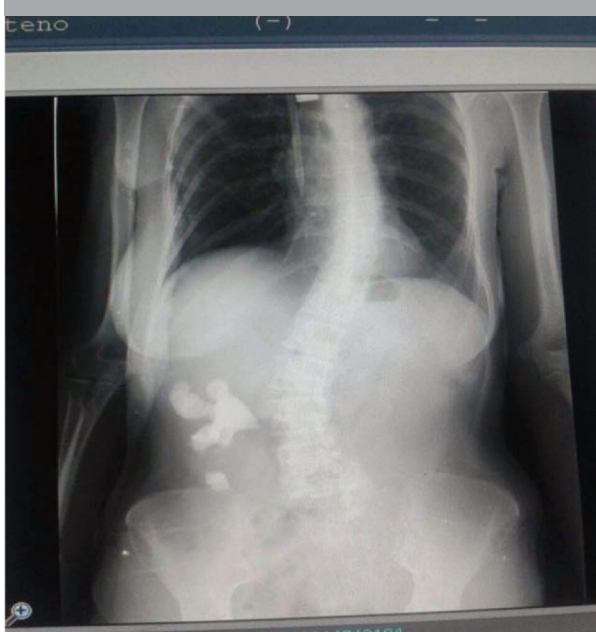

Figura 2. TC de abdomen



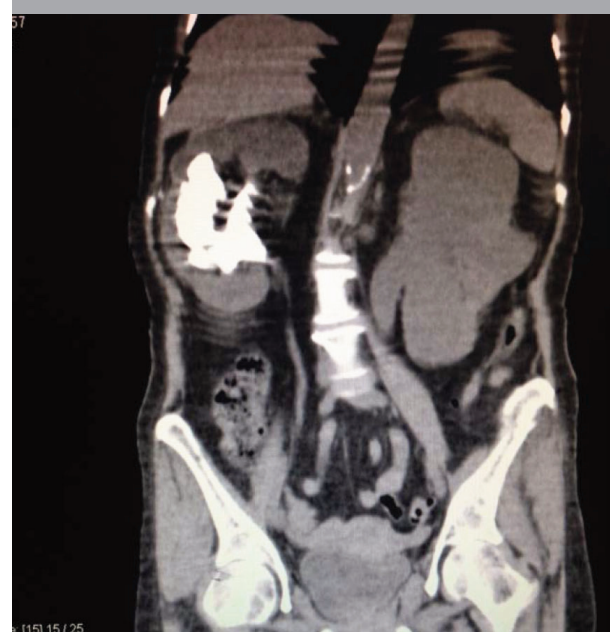

\* Hospital Ruiz y Páez, Ciudad Bolívar. Venezuela.