

Aspergilosis

Reyes Alirio Torres

Servicio de Dermatología. Hospital Universitario de Maracaibo, Estado Zulia, Venezuela. torresal@cantv.net



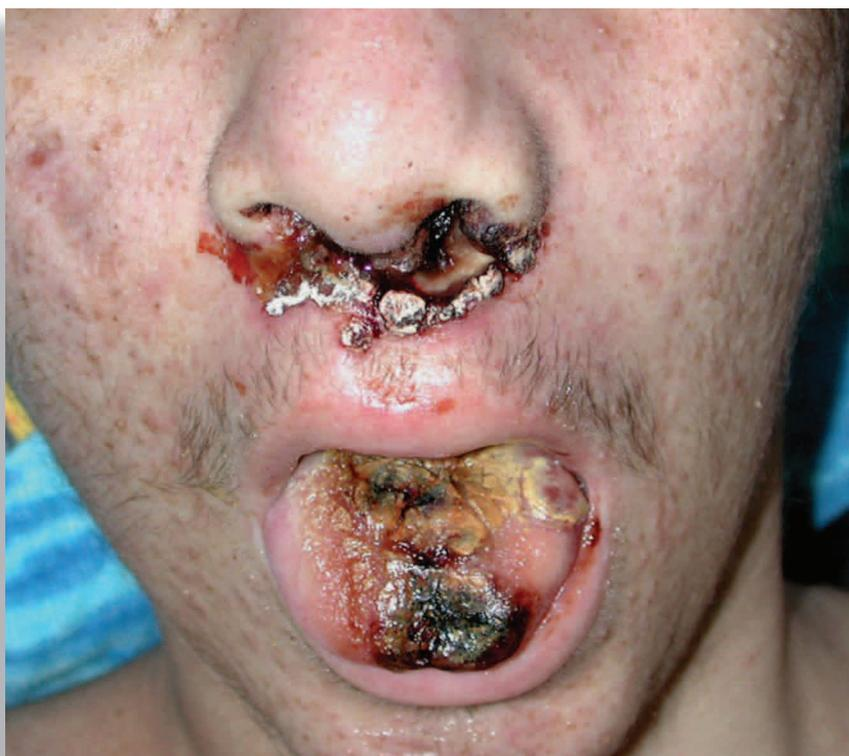

Paciente masculino de 14 años de edad, con Leucemia Linfocítica Aguda. Presenta lesiones necróticas y hemorrágicas, en algunas áreas de color blanquecino y en otras de color negruzco, localizadas en lengua, paladar, orofaringe, rinofaringe y fosas nasales. El examen micológico directo y el cultivo fueron positivos para *Aspergillus*.

Diagnóstico: ASPERGILOSIS

Denominamos Aspergilosis a la colonización, alergia o ataque a los tejidos por especies de hongos pertenecientes al Género *Aspergillus*, productor de patologías en pacientes inmunocomprometidos con linfomas, leucemias, cáncer, transplantados de médula ósea o de órganos sólidos; principalmente neutropénicos. Los organismos se encuentran en una amplia variedad de material orgánico, se desarrollan bien en granos almacenados, vegetales en descomposición, suelo, estiércol y pueden inhalarse de ambientes con aire acondicionado. El *Aspergillus* se adquiere vía inhalatoria, aunque puede penetrar directamente a través de traumas cutáneos o mucosos. ⁽¹⁾

Referencia Bibliográfica

1. Vargas Montiel H. Patógenos emergentes en micosis cutáneas y sistémicas. *Derm Venez* 2004;42 (2):4-18.