# Imágenes: Cuerpo extraño atascado en esófago

Jenny Romero 

Instituto Médico La Floresta. Unidad de Hepatología, Gastroenterología y Endoscopia Digestiva. Caracas-Venezuela.  
 Correo: [jennyromerom@gmail.com](mailto:jennyromerom@gmail.com) ORCID: [0000-0003-0710-4980](https://orcid.org/0000-0003-0710-4980)

Paciente de masculino de 60 años con clínica de atascamiento de cuerpo extraño (alimentos) de 12 horas de evolución, se le realiza endoscopia digestiva superior y se evidencia:



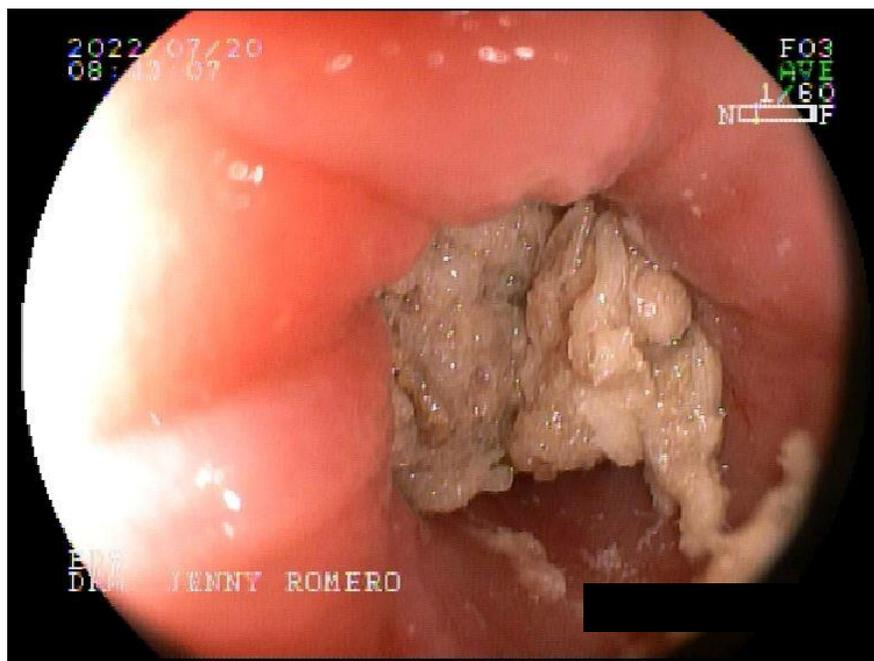

Bajo anestesia general e intubación se procede a retiro del mismo con cesta hasta la liberación total de la luz esofágica. Se observa posteriormente mucosa de 1/3 medio e inferior edematizada, con erosiones, impresiones contracciones circulares que le dan el aspecto de traquealización del cuerpo esofágico.

